

请您诊断

病例 170

病例资料 患者,女,51岁。7天前无明显诱因出现头晕,休息后缓解,意识清楚,无头痛、意识模糊、抽搐、呕吐及视物模糊。既往无头部外伤史及手术史。查体无神经系统阳性体征。实验室检查:促甲状腺激素 115.92 mIU/L(正常值 0.35~4.94 mIU/L)。胸部 CT 未见异常。头部 CT 及 MRI 见图 1~8。

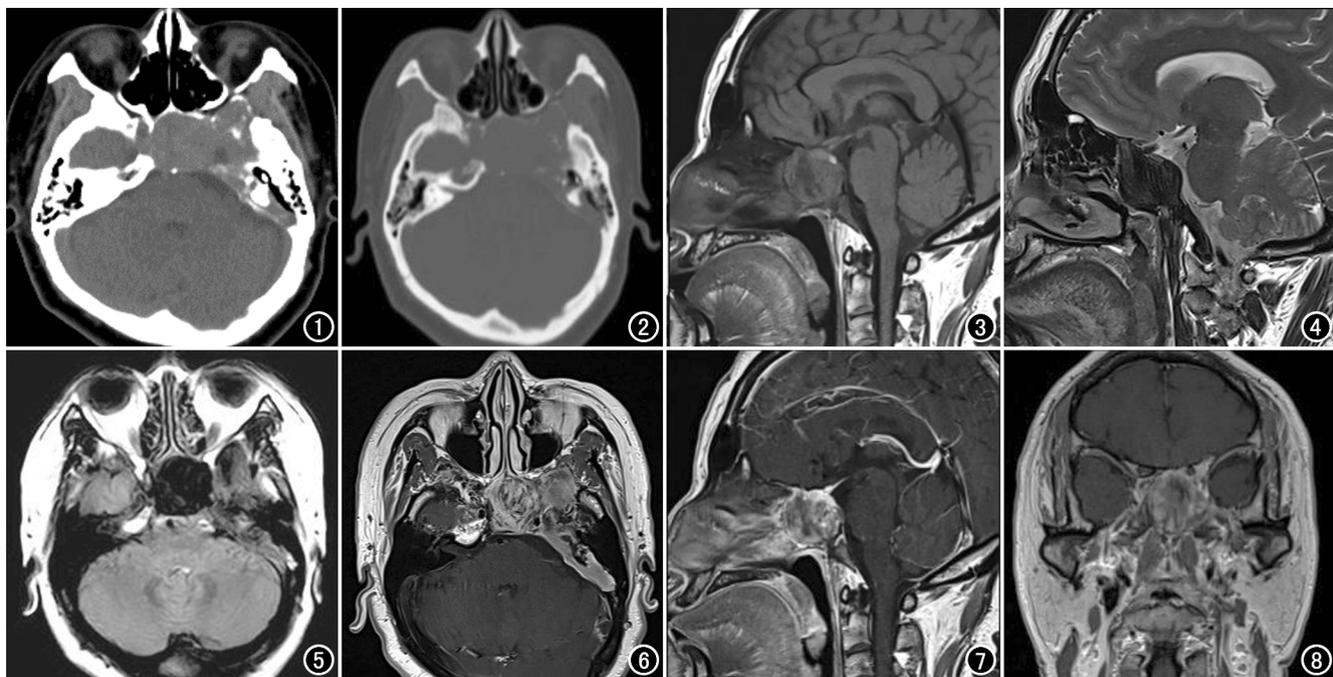

图 1 横轴面 CT 平扫。图 2 横轴面 CT 平扫骨窗。图 3 矢状面 T₁WI。图 4 矢状面 T₂WI。图 5 横轴面 FLAIR。图 6 横轴面增强 T₁WI。图 7 矢状面增强 T₁WI。图 8 冠状面增强 T₁WI。

栏目说明 为了增加与读者的交流和互动,本刊从 2007 年开始设立《请您诊断》栏目,欢迎广大读者参加分析诊断,我们将请专家对图像和分析进行点评,共同提高。

当期答案在 2 个月后的杂志上公布(如 1 月份的问题答案在 3 月份的杂志上公布),读者须在间隔的时间内将答案及相关诊断依据寄至编辑部(以寄出邮戳日期为准,第 1 期的答案在 3 月 20 日之前寄回有效,逾期无效,以后每期依此类推),同时欢迎 E-mail 参与答题。本刊自设立《请您诊断》栏目以来,得到了广大读者的大力支持,现将 2025 年度本栏目的奖励办法公布如下:按全年参与答题的读者诊断正确的次数排序。第 1 名邀请参加下一年度本刊的学术会议并免会务费;第 2 名邀请参加下一年度本刊的学术会议并免一半的会务费;第 3~5 名免费赠送下一年度本刊全年杂志各一套。获奖名单将在明年的杂志上公布,欢迎广大读者继续踊跃参与!