

请您诊断

病例 169

病例资料 患者,男,52 岁,反复上腹间断性绞痛 3 月余,近 1 个月体重下降约 10 kg 于外院就诊,行腹部 B 超示肝右叶占位性病变,未明确病变性质。现为进一步治疗就诊我院。既往乙肝病史超过 5 年,余无特殊。查体无特殊。实验室检查:乙肝表面抗原、乙肝核心抗体、乙肝 e 抗体阳性,白细胞 $12.19 \times 10^9/L$ 、中性粒细胞 $9.41 \times 10^9/L$ 、C 反应蛋白 153.29 mg/L 均升高,AFP 等肿瘤标志物未见异常。上腹部 CT 平扫及增强扫描见图 1~5。

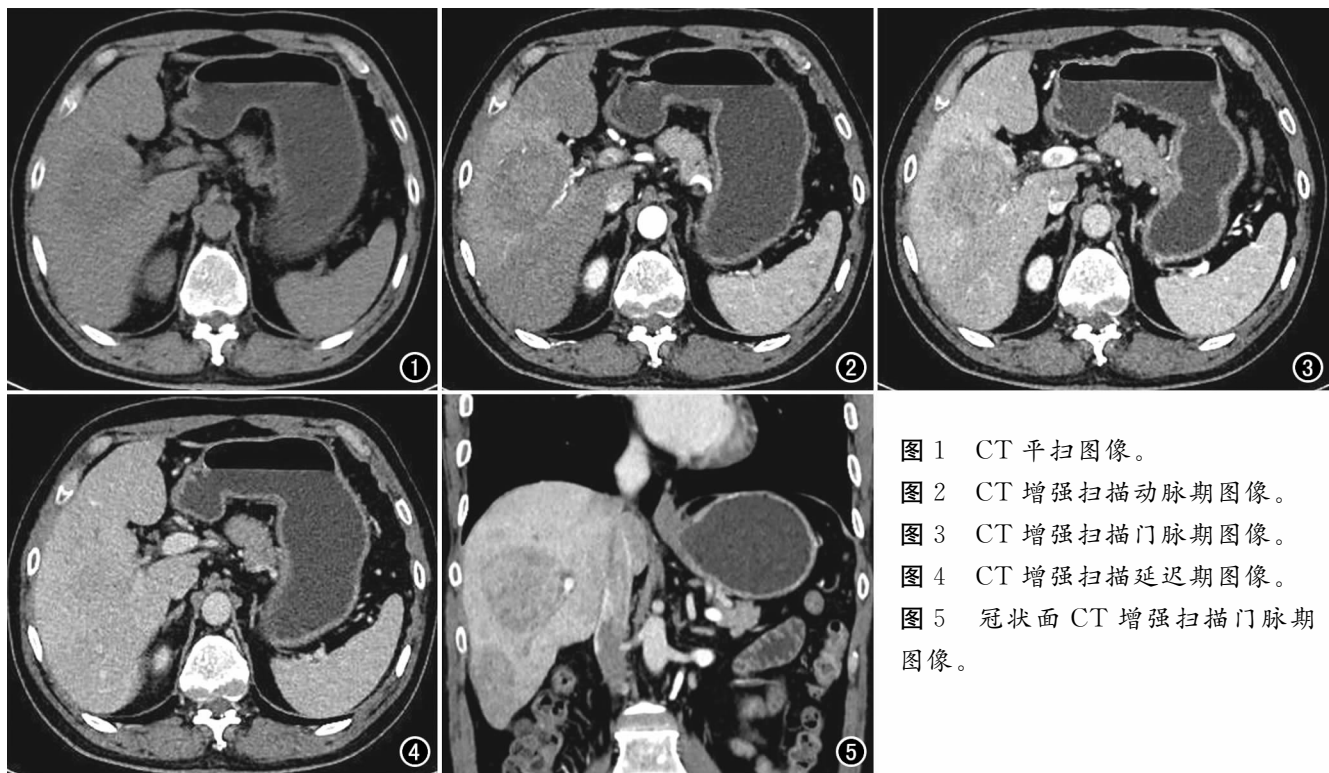

图 1 CT 平扫图像。
图 2 CT 增强扫描动脉期图像。
图 3 CT 增强扫描门脉期图像。
图 4 CT 增强扫描延迟期图像。
图 5 冠状面 CT 增强扫描门脉期图像。

栏目说明 为了增加与读者的交流和互动,本刊从 2007 年开始设立《请您诊断》栏目,欢迎广大读者参加分析诊断,我们将请专家对图像和分析进行点评,共同提高。

当期答案在 2 个月后的杂志上公布(如 1 月份的问题答案在 3 月份的杂志上公布),读者须在间隔的时间内将答案及相关诊断依据寄至编辑部(以寄出邮戳日期为准,第 1 期的答案在 3 月 20 日之前寄回有效,逾期无效,以后每期依此类推),同时欢迎 E-mail 参与答题。本刊自设立《请您诊断》栏目以来,得到了广大读者的大力支持,现将 2025 年度本栏目的奖励办法公布如下:按全年参与答题的读者诊断正确的次数排序。第 1 名邀请参加下一年度本刊的学术会议并免会务费;第 2 名邀请参加下一年度本刊的学术会议并免一半的会务费;第 3~5 名免费赠送下一年度本刊全年杂志各一套。获奖名单将在明年的杂志上公布,欢迎广大读者继续踊跃参与!