

请您诊断

病例 167

病例资料 患者,男,19 岁。头晕 5 天,加重伴呕吐 2 天,伴视物模糊,偶伴头部及颈部疼痛,头痛以枕部为主,无意识障碍。入院 2 天前上述症状加重,并出现恶心、呕吐、浑身无力、食欲下降、走路不稳。专科体检:四肢及肌张力正常,膝腱反射正常,双侧巴氏征阴性,克氏征阴性。血清泌乳素 26.46 ng/mL。胸部 CT 无异常。头部 CT 及 MRI 检查见图 1~10。

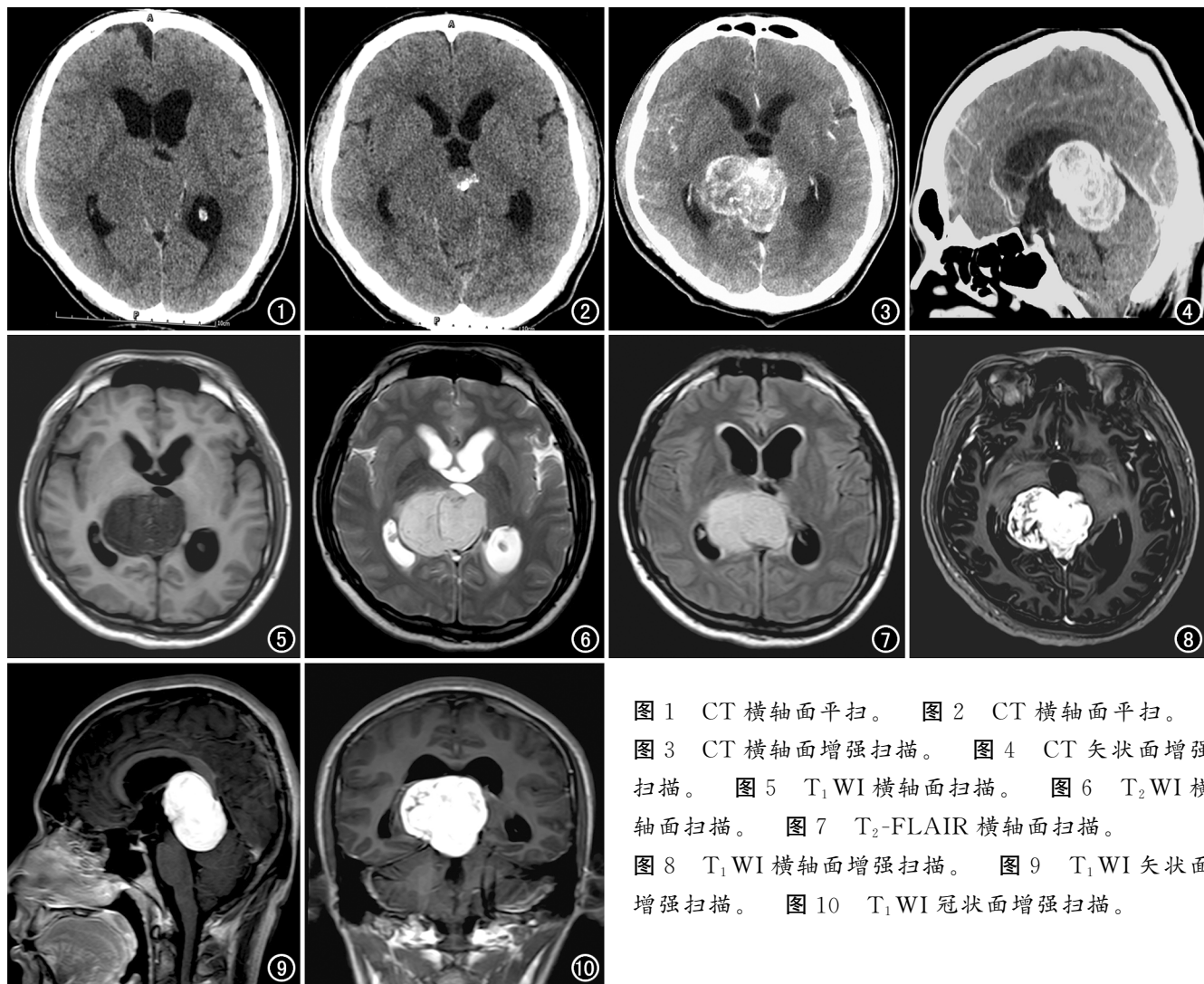

图 1 CT 横轴面平扫。图 2 CT 横轴面平扫。图 3 CT 横轴面增强扫描。图 4 CT 矢状面增强扫描。图 5 T₁WI 横轴面扫描。图 6 T₂WI 横轴面扫描。图 7 T₂-FLAIR 横轴面扫描。图 8 T₁WI 横轴面增强扫描。图 9 T₁WI 矢状面增强扫描。图 10 T₁WI 冠状面增强扫描。

栏目说明 为了增加与读者的交流和互动,本刊从 2007 年开始设立《请您诊断》栏目,欢迎广大读者参加分析诊断,我们将请专家对图像和分析进行点评,共同提高。

当期答案在 2 个月后的杂志上公布(如 1 月份的问题答案在 3 月份的杂志上公布),读者须在间隔的时间内将答案及相关诊断依据寄至编辑部(以寄出邮戳日期为准,第 1 期的答案在 3 月 20 日之前寄回有效,逾期无效,以后每期依此类推),同时欢迎 E-mail 参与答题。本刊自设立《请您诊断》栏目以来,得到了广大读者的大力支持,现将 2024 年度本栏目的奖励办法公布如下:按全年参与答题的读者诊断正确的次数排序。第 1 名邀请参加下一年度本刊的学术会议并免会务费;第 2 名邀请参加下一年度本刊的学术会议并免一半的会务费;第 3~5 名免费赠送下一年度本刊全年杂志各一套。获奖名单将在明年的杂志上公布,欢迎广大读者继续踊跃参与!