

请您诊断

病例 166

病例资料 患者,男,61 岁。三年前因右上腹持续性胀痛于本院就诊,腹部 MRI 检查发现肝右叶占位,行手术切除,术后 10 个月内间断行放疗及复查,未见异常。后患者间断上腹部胀满不适,近 3 天加重,查体:上腹部压痛,余专科查体未见异常。实验室检查:乙肝表面抗体、乙肝 e 抗体、乙肝核心抗体(+),D-Bil $4.8 \mu\text{mol/L}$ 、GGT 116.9 U/L 、ALP 129.6 U/L 升高,AFP、CEA、CA199 未见异常。三年前 MRI 检查结果见图 1,本次 MRI 检查结果见图 2~8。

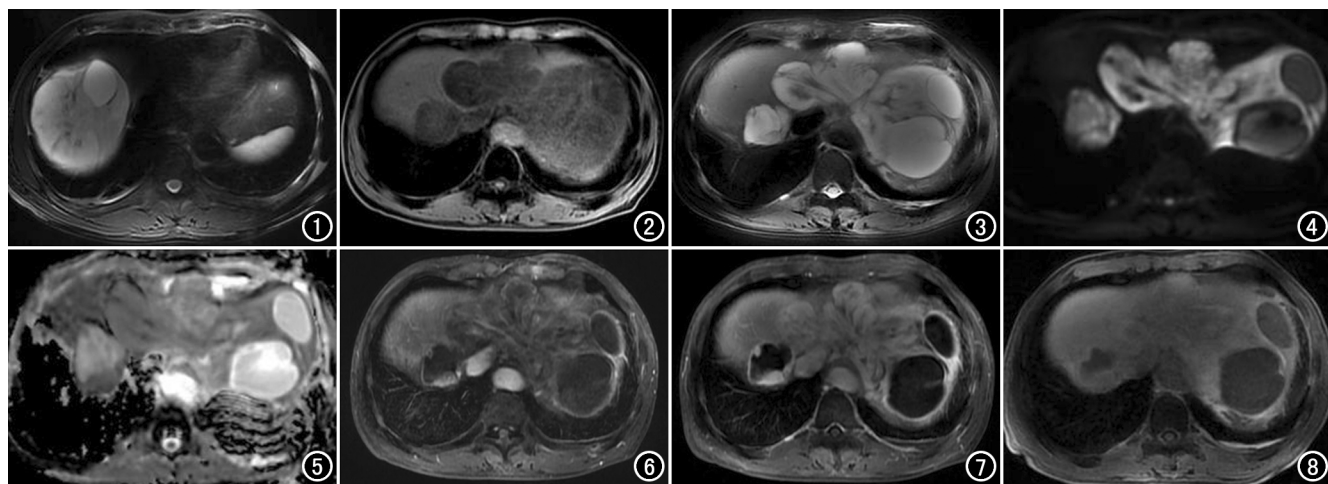

图 1 横轴面抑脂 T_2 WI 图像。 图 2 横轴面抑脂 T_1 WI 图像。 图 3 横轴面抑脂 T_2 WI 图像。
图 4 DWI 图像。 图 5 ADC 图像。 图 6 横轴面 MRI 增强动脉期图像。 图 7 横轴面 MRI 增强延
迟期图像。 图 8 横轴面 MRI 增强肝胆期图像。

栏目说明 为了增加与读者的交流和互动,本刊从 2007 年开始设立《请您诊断》栏目,欢迎广大读者参加分析诊断,我们将请专家对图像和分析进行点评,共同提高。

当期答案在 2 个月后的杂志上公布(如 1 月份的问题答案在 3 月份的杂志上公布),读者须在间隔的时间内将答案及相关诊断依据寄至编辑部(以寄出邮戳日期为准,第 1 期的答案在 3 月 20 日之前寄回有效,逾期无效,以后每期依此类推),同时欢迎 E-mail 参与答题。本刊自设立《请您诊断》栏目以来,得到了广大读者的大力支持,现将 2024 年度本栏目的奖励办法公布如下:按全年参与答题的读者诊断正确的次数排序。第 1 名邀请参加下一年度本刊的学术会议并免会务费;第 2 名邀请参加下一年度本刊的学术会议并免一半的会务费;第 3~5 名免费赠送下一年度本刊全年杂志各一套。获奖名单将在明年的杂志上公布,欢迎广大读者继续踊跃参与!