

请您诊断

病例 165

病例资料 患者,男,43 岁,主因上腹胀痛、纳差 1 个月就诊。既往有糖尿病、血小板减少病史 2 年。查体:神清,中腹部轻压痛。实验室检查:血糖升高,相关肿瘤标记物、淀粉酶正常。腹部 CT 检查结果见图 1~5。

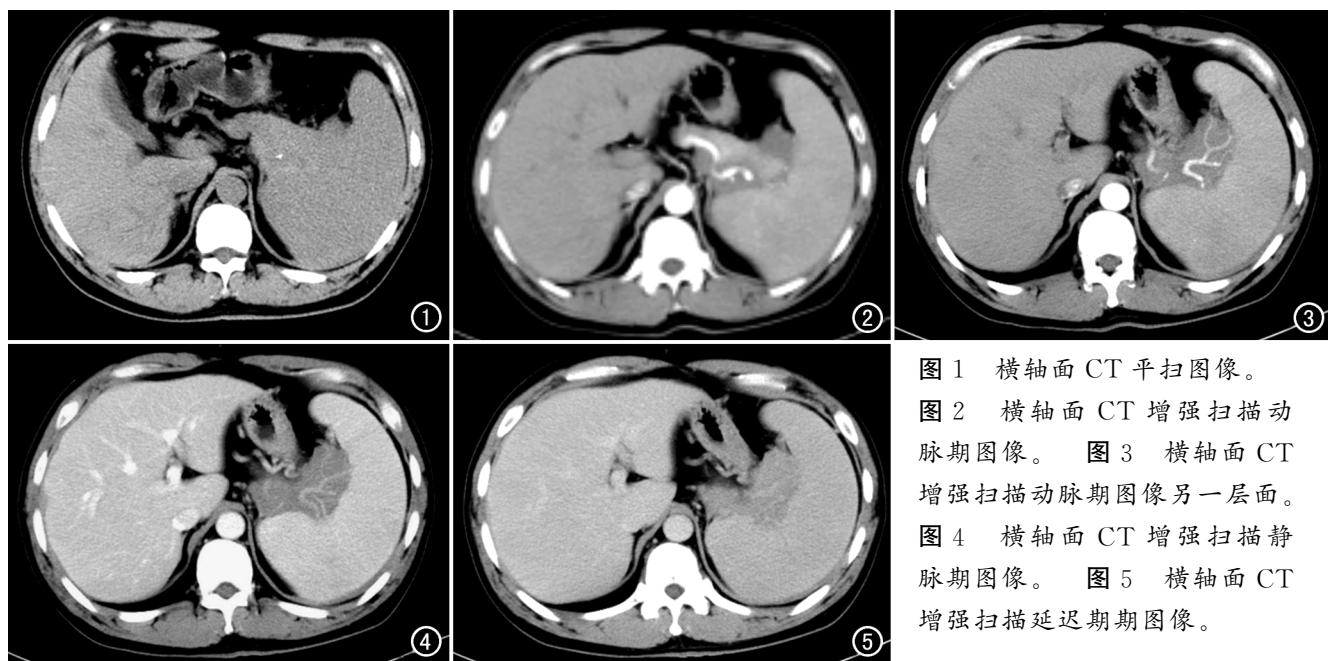

图 1 横轴面 CT 平扫图像。

图 2 横轴面 CT 增强扫描动脉期图像。

图 3 横轴面 CT 增强扫描动脉期图像另一层面。

图 4 横轴面 CT 增强扫描静脉期图像。

图 5 横轴面 CT 增强扫描延迟期图像。

栏目说明 为了增加与读者的交流和互动,本刊从 2007 年开始设立《请您诊断》栏目,欢迎广大读者参加分析诊断,我们将请专家对图像和分析进行点评,共同提高。

当期答案在 2 个月后的杂志上公布(如 1 月份的问题答案在 3 月份的杂志上公布),读者须在间隔的时间内将答案及相关诊断依据寄至编辑部(以寄出邮戳日期为准,第 1 期的答案在 3 月 20 日之前寄回有效,逾期无效,以后每期依此类推),同时欢迎 E-mail 参与答题。本刊自设立《请您诊断》栏目以来,得到了广大读者的大力支持,现将 2024 年度本栏目的奖励办法公布如下:按全年参与答题的读者诊断正确的次数排序。第 1 名邀请参加下一年度本刊的学术会议并免会务费;第 2 名邀请参加下一年度本刊的学术会议并免一半的会务费;第 3~5 名免费赠送下一年度本刊全年杂志各一套。获奖名单将在明年的杂志上公布,欢迎广大读者继续踊跃参与!