

请您诊断

病例 163

病例资料 患者,男,16 岁,主因咳嗽、胸痛入院,胸痛在咳嗽时加重,无发热、咳血、咳痰、胸闷、盗汗、恶心、呕吐,否认吸烟史。查体: T37.3℃,脉搏 81 次/分,呼吸 20 次/分,血压 101/83mmHg;神志清楚,右肺呼吸音减弱,未闻及干湿性啰音;四肢肌力 V 级;双下肢无指凹性水肿。相关肿瘤标记物阴性。胸部 CT 平扫+增强扫描见图 1~5,纵隔 MRI 平扫+增强扫描见图 6~10。

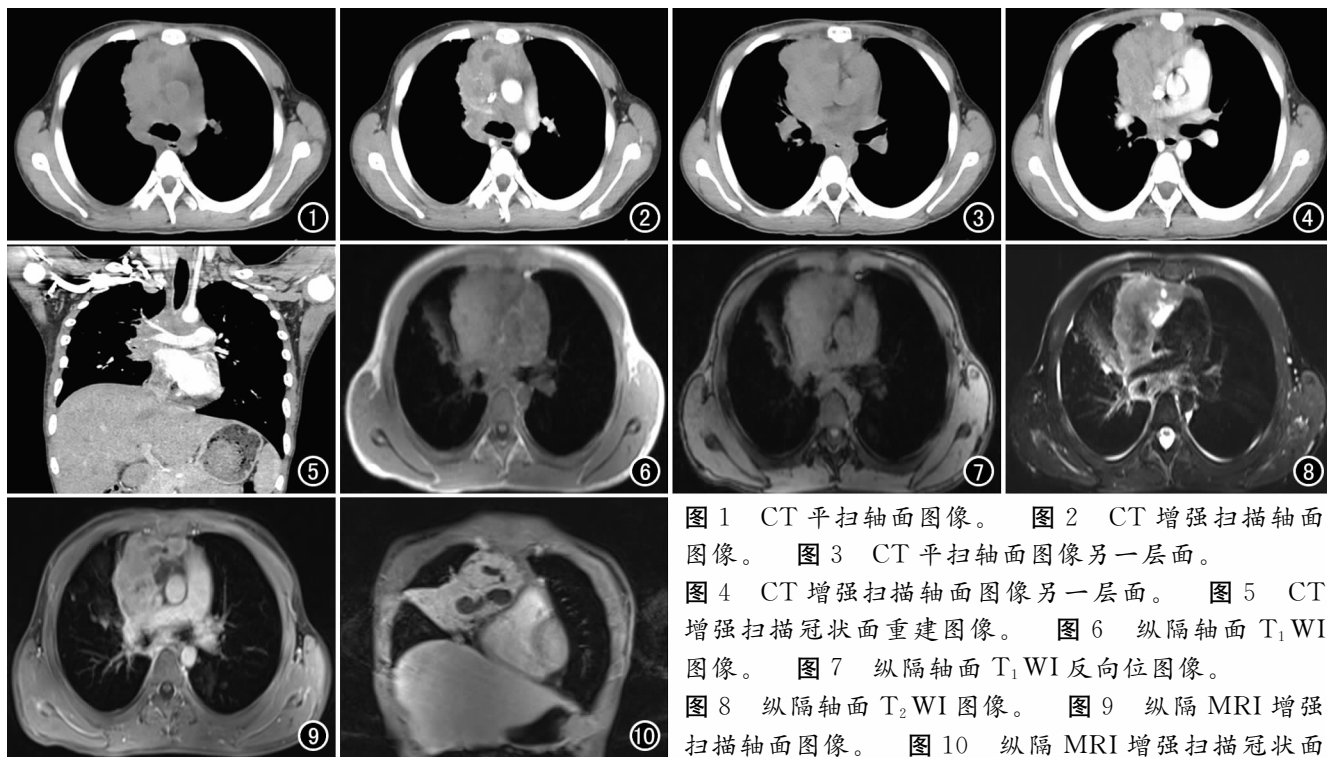

图 1 CT 平扫轴面图像。图 2 CT 增强扫描轴面图像。图 3 CT 平扫轴面图像另一层面。图 4 CT 增强扫描轴面图像另一层面。图 5 CT 增强扫描冠状面重建图像。图 6 纵隔轴面 T₁WI 图像。图 7 纵隔轴面 T₁WI 反向位图像。图 8 纵隔轴面 T₂WI 图像。图 9 纵隔 MRI 增强扫描轴面图像。图 10 纵隔 MRI 增强扫描冠状面图像。

栏目说明 为了增加与读者的交流和互动,本刊从 2007 年开始设立《请您诊断》栏目,欢迎广大读者参加分析诊断,我们将请专家对图像和分析进行点评,共同提高。

当期答案在 2 个月后的杂志上公布(如 1 月份的问题答案在 3 月份的杂志上公布),读者须在间隔的时间内将答案及相关诊断依据寄至编辑部(以寄出邮戳日期为准,第 1 期的答案在 3 月 20 日之前寄回有效,逾期无效,以后每期依此类推),同时欢迎 E-mail 参与答题。本刊自设立《请您诊断》栏目以来,得到了广大读者的大力支持,现将 2023 年度本栏目的奖励办法公布如下:按全年参与答题的读者诊断正确的次数排序。第 1 名邀请参加下一年度本刊的学术会议并免会务费;第 2 名邀请参加下一年度本刊的学术会议并免一半的会务费;第 3~5 名免费赠送下一年度本刊全年杂志各一套。获奖名单将在明年的杂志上公布,欢迎广大读者继续踊跃参与!