

## 请您诊断

## 病例 162

**病例资料** 患者,女,70岁,因进食不畅渐进性加重3个月就诊。患者既往体健,入院时小便通畅,无肉眼血尿,无尿痛。内镜病理提示:食管鳞状细胞癌(中分化)。行腹部CT检查意外发现左肾占位,进一步行MRI检查。CT及MRI检查结果见图1~8。

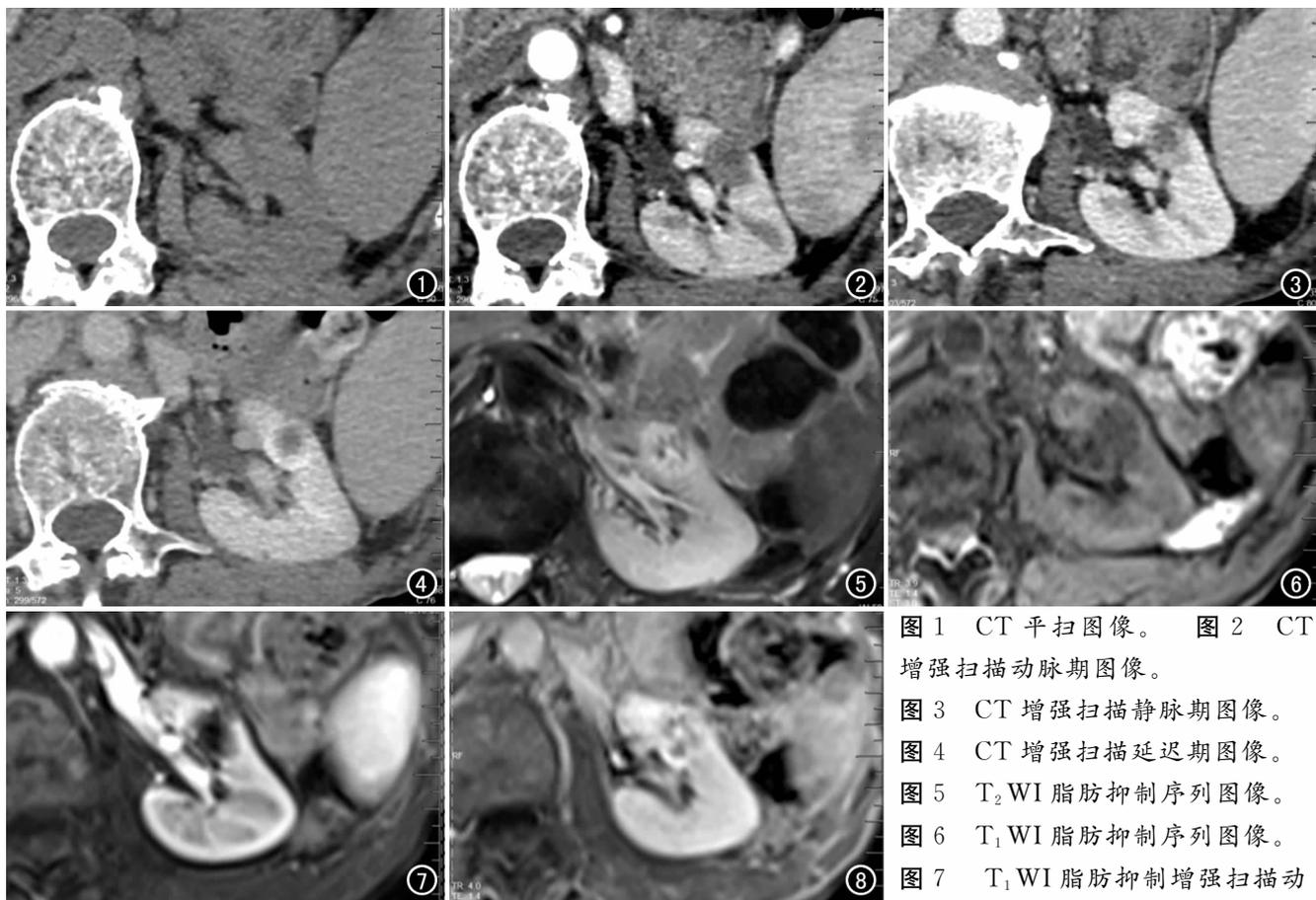

图1 CT平扫图像。图2 CT增强扫描动脉期图像。

图3 CT增强扫描静脉期图像。

图4 CT增强扫描延迟期图像。

图5 T<sub>2</sub>WI脂肪抑制序列图像。

图6 T<sub>1</sub>WI脂肪抑制序列图像。

图7 T<sub>1</sub>WI脂肪抑制增强扫描动脉期图像。

图8 T<sub>1</sub>WI脂肪抑制增强扫描静脉期图像。

**栏目说明** 为了增加与读者的交流和互动,本刊从2007年开始设立《请您诊断》栏目,欢迎广大读者参加分析诊断,我们将请专家对图像和分析进行点评,共同提高。

当期答案在2个月后的杂志上公布(如1月份的问题答案在3月份的杂志上公布),读者须在间隔的时间内将答案及相关诊断依据寄至编辑部(以寄出邮戳日期为准,第1期的答案在3月20日之前寄回有效,逾期无效,以后每期依此类推),同时欢迎E-mail参与答题。本刊自设立《请您诊断》栏目以来,得到了广大读者的大力支持,现将2023年度本栏目的奖励办法公布如下:按全年参与答题的读者诊断正确的次数排序。第1名邀请参加下一年度本刊的学术会议并免会务费;第2名邀请参加下一年度本刊的学术会议并免一半的会务费;第3~5名免费赠送下一年度本刊全年杂志各一套。获奖名单将在明年的杂志上公布,欢迎广大读者继续踊跃参与!