

请您诊断

病例 161

病例资料 患者,男,74 岁。发现左侧小腿肿物 20 余年,伴肿胀,肿胀加重 1 年余,行走即感胀痛,休息后缓解,无活动受限。查体:左侧小腿背侧可触及巨大肿物,边界尚清,大小约 5 cm×20 cm×10 cm,质中,未触及明显活动度,有压痛,无搏动,皮温正常,足背动脉搏动可触及,末梢感觉正常,双侧 Babinski 征(-),髌阵挛(-),踝阵挛(-)。左小腿 X 线及 MRI 扫描见图 1~8。



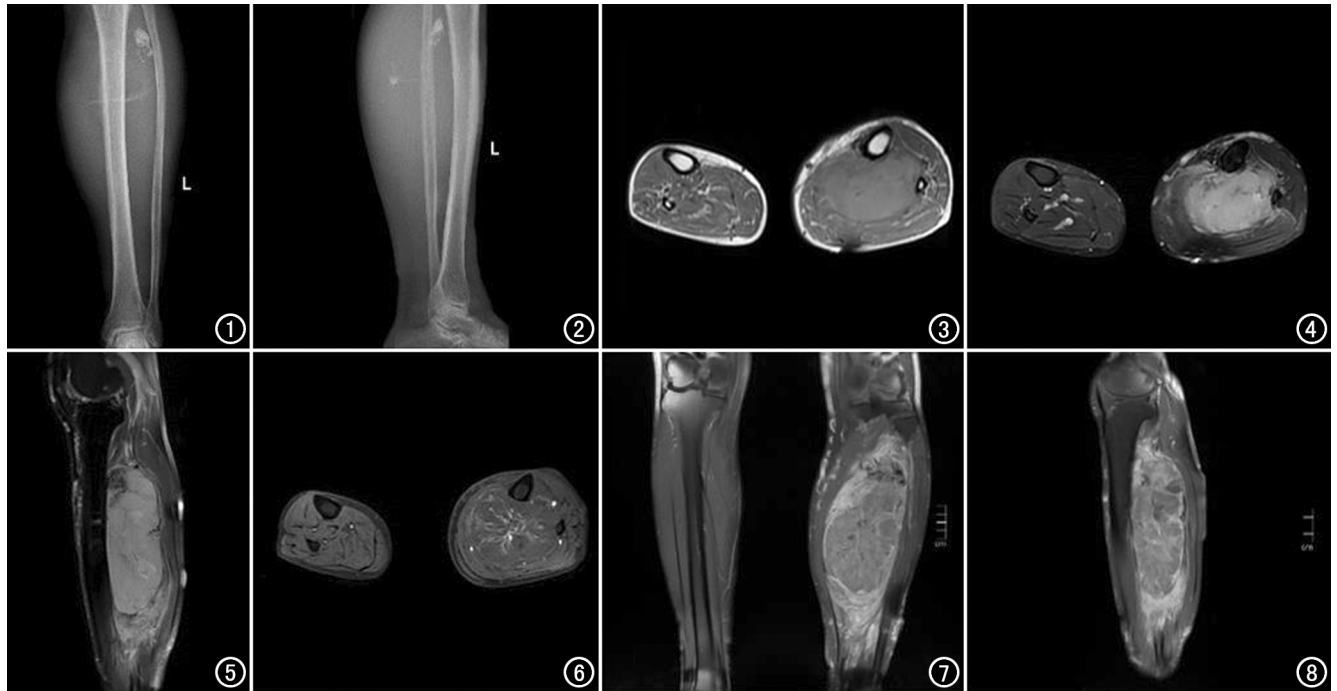

图 1 左小腿正位 X 线片。图 2 左小腿侧位 X 线片。图 3 横轴面 T₁ WI。图 4 横轴面压脂 T₂ WI。图 5 矢状面压脂 T₂ WI。图 6 横轴面增强 T₁ WI。图 7 冠状面增强 T₁ WI。图 8 矢状面增强 T₁ WI。

栏目说明 为了增加与读者的交流和互动,本刊从 2007 年开始设立《请您诊断》栏目,欢迎广大读者参加分析诊断,我们将请专家对图像和分析进行点评,共同提高。

当期答案在 2 个月后的杂志上公布(如 1 月份的问题答案在 3 月份的杂志上公布),读者须在间隔的时间内将答案及相关诊断依据寄至编辑部(以寄出邮戳日期为准,第 1 期的答案在 3 月 20 日之前寄回有效,逾期无效,以后每期依此类推),同时欢迎 E-mail 参与答题。本刊自设立《请您诊断》栏目以来,得到了广大读者的大力支持,现将 2023 年度本栏目的奖励办法公布如下:按全年参与答题的读者诊断正确的次数排序。第 1 名邀请参加下一年度本刊的学术会议并免会务费;第 2 名邀请参加下一年度本刊的学术会议并免一半的会务费;第 3~5 名免费赠送下一年度本刊全年杂志各一套。获奖名单将在明年的杂志上公布,欢迎广大读者继续踊跃参与!